



Carta al Director

Alogliptina y nefritis tubulointersticial: una complicación potencial

Alogliptin and tubulointerstitial nephritis: A potential complication

Sr. Director,

Q2

La alogliptina forma parte de los inhibidores de la dipeptidil-peptidasa 4 (DPP4), usada en el tratamiento de la diabetes mellitus tipo 2. Como efectos secundarios se ha descrito pancreatitis aguda, así como reacciones de hipersensibilidad y reacciones alérgicas como *rash* o prurito. Sin embargo, apenas hay casos descritos de efectos adversos renales. Entre las reacciones adversas renales existen casos aislados de nefritis intersticial aguda asociada a inhibidores del DPP4^{1,2}.

Presentamos el caso de una paciente mujer de 57 años con antecedentes de diabetes mellitus tipo 2, en estudio en consulta externa de medicina interna por síndrome constitucional de mes y medio de evolución. Ingresó de forma urgente en nefrología tras detectar en una analítica realizada, previa a dicha consulta, cifras de creatinina de 5,1 mg/dl. La paciente se encontraba asintomática en la esfera cardiovascular, hemodinámicamente estable con tendencia a la hipertensión arterial 160/80 mm Hg, frecuencia cardíaca 96 lpm y normovolémica. En urgencias se confirma el deterioro de la función renal, con potasio 4,6 mmol/l, sodio 138,6 mmol/l, pH 7,27, bicarbonato 18,4 mmol/l, pCO₂ 40 mm Hg y lactato 0,9 mmol/l. Presentaba un sistemático y sedimento de orina normales, con proteinuria inferior a 0,3 g/24 h, lo que hacía pensar que la paciente presentaba daño tubulointersticial.

Se amplía el estudio de deterioro de la función renal (autoinmunidad, serología, complemento e inmunoglobulinas) resultando todo negativo, por lo que se programa biopsia renal, donde se confirman datos morfológicos compatibles con una nefropatía tubulointersticial aguda y necrosis tubular aguda (fig. 1). Con estos hallazgos se inician pulsos de 250 mg de metilprednisolona durante 3 días y posteriormente prednisona oral a dosis de mg/kg a dosis descendente. Tras descartar otras causas posibles de nefritis tubulointersticial, y revisando de forma exhaustiva su medicación habitual, se relaciona el comienzo de síntomas y el deterioro de la función renal a raíz de comenzar el tratamiento con alogliptina. Tras el inicio del tratamiento con corticoides y de suspender dicho

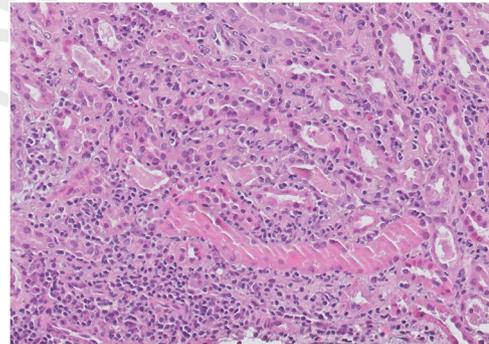

Figura 1 – En el intersticio se identifica prominente infiltrado inflamatorio polimorfo, constituido por abundantes leucocitos polimorfonucleares, linfocitos, células plasmáticas y ocasionales eosinófilos con imágenes de tubulitis. Parénquima renal con datos morfológicos compatibles con una nefropatía intersticial aguda y necrosis tubular aguda con cambios regenerativos.

fármaco la función renal mejora progresivamente, con cifras al alta hospitalaria de Cr 2,5 mg/dl. Actualmente sigue controles ambulatorios en nuestra consulta; la función renal se mantiene a valores previos, con último control de creatinina de 1,2 mg/dl (tabla 1). Este efecto adverso medicamentoso, según los criterios de causalidad de la OMS, lo catalogamos como probable, ya que tiene una razonable correlación temporal entre la clínica y la administración del fármaco, no se puede atribuir a otras causas o medicaciones y respondió de manera favorable a la suspensión del fármaco.

En el caso de nuestra paciente la presentación clínica de la nefritis tubulointersticial no fue la clásica, ya que no presentó *rash* cutáneo, eosinofilia ni artralgias³⁻⁵. Por el contrario, nuestra paciente comenzó con un cuadro de insuficiencia renal rápidamente progresiva que se acompañó de pérdida de peso y astenia, siendo descartadas otras enfermedades y medicación reciente que podría haber desencadenado el cuadro, siendo lo

43
44
45
46
47
48
49
50
51
52
53
54
55
56
57
58

Q9 Tabla 1 – Evolución de la función renal.

Mes	Creatinina (mg/dl)	Tratamiento
Diciembre 2022	0,60	
Febrero 2023	1,2	Alogliptina
Marzo 2023	1,8	
Mayo 2023	5,1	Se suspende alogliptina
		Metilprednisolona 250 mg IV
Junio 2023	1,9	Prednisona mg/kg VO
Julio 2023	1,5	
Octubre 2023	1,2	

La tabla muestra la evolución de la función renal del paciente y el tratamiento recibido cronológicamente.

más posible el inicio de la alogliptina como antidiabético oral el responsable de la nefritis tubulointersticial^{5,6}.

Revisando la literatura hay muy pocos casos asociados a reacciones adversas con alogliptina descritos en relación con otros inhibidores de la DPP4, como la sitagliptina, entre otros. La evidencia respalda el inicio de tratamiento con corticoides cuando la función renal no mejora, a pesar de la retirada de la medicación y mientras se espera el resultado de la biopsia renal⁵⁻⁷. En nuestro caso, dada la severidad del fracaso renal, se decidió iniciar el tratamiento con corticoides de forma precoz tras la retirada de la alogliptina hasta confirmar el resultado con el informe de la biopsia renal. Gracias a ello la paciente experimentó franca mejoría clínica, así como de la función renal que volvió a sus valores previos.

Dado que es una reacción adversa apenas descrita, y son fármacos de uso común, consideramos que es importante resaltar la importancia de pensar en la implicación de estos fármacos en pacientes que presenten fracaso renal agudo en relación con nefritis tubulointersticial.

Q4 Referencias no citadas

8,9,10.

BIBLIOGRAFÍA

1. Alsaad AA, Dhannoon SM, Pantin S-AL, Porter IE. Rare allergic reaction of the kidney: Sitagliptin-induced acute tubulointerstitial nephritis. *BMJ Case Rep* [Internet]. 2016, <http://dx.doi.org/10.1136/bcr-2016-216297>, bcr2016216297.
2. Shima H, Okamoto T, Tashiro M, Inoue T, Masaki C, Tada H, et al. Alogliptin-induced minimal change nephrotic syndrome and interstitial nephritis. *Kidney Med* [Internet]. 2019;1:75-8, <http://dx.doi.org/10.1016/j.xkme.2019.03.001>.
3. Konta Y, Saito E, Sato K, Furuta K, Miyauchi K, Furukawa A, et al. Tubulointerstitial nephritis after using a sodium-glucose

cotransporter 2 inhibitor. *Intern Med* [Internet]. 2022;61:3239-43,

<http://dx.doi.org/10.2169/internalmedicine.9011-21>.

4. Konta Y, Saito E, Sato K, Furuta K, Miyauchi K, Furukawa A, et al. Author's reply: Detailed causality between sodium-glucose cotransporter 2 inhibitor and tubulointerstitial nephritis. *Intern Med* [Internet]. 2023;62:819 [citado el 17 de noviembre de 2023]. Disponible en: <https://pubmed.ncbi.nlm.nih.gov/35871589/>.
5. Jarvis CI, Cabrera A, Charron D. Alogliptin: A new dipeptidyl peptidase-4 inhibitor for type 2 diabetes mellitus. *Ann Pharmacother* [Internet]. 2013;47:1532-9, <http://dx.doi.org/10.1177/1060028013504076>.
6. Dineen L, Law C, Scher R, Pyon E. Alogliptin (Nesina) for adults with type-2 diabetes. *Pharmacy Ther*. 2014;39:186.
7. Baker RJ, Pusey CD. The changing profile of acute tubulointerstitial nephritis. *Nephrol Dial Transplant* [Internet]. 2004;19:8-11 [citado el 17 de noviembre de 2023]. Disponible en: <https://pubmed.ncbi.nlm.nih.gov/14671029/>.
8. Rampersad C, Kraut E, Whitlock RH, Komenda P, Woo V, Rigatto C, et al. Acute kidney injury events in patients with type 2 diabetes using SGLT2 inhibitors versus other glucose-lowering drugs: A retrospective cohort study. *Am J Kidney Dis* [Internet]. 2020;76:471-9.e1 [citado 17 Nov 2023]. Disponible en: <https://pubmed.ncbi.nlm.nih.gov/32464161/>.
9. Schwarz A, Krause PH, Kunzendorf U, Keller F, Distler A. The outcome of acute interstitial nephritis: risk factors for the transition from acute to chronic interstitial nephritis. *Clin Nephrol* [Internet]. 2000;54 [citado 17 Nov 2023]. Disponible en: <https://pubmed.ncbi.nlm.nih.gov/11020015/>.
10. González E, Gutiérrez E, Galeano C, Chevia C, de Sequera P, Bernis C, et al. Early steroid treatment improves the recovery of renal function in patients with drug-induced acute interstitial nephritis. *Kidney Int* [Internet]. 2008;73:940-6 [citado 17 Nov 2023]. Disponible en: <https://pubmed.ncbi.nlm.nih.gov/18185501/>

Byron Chilingua Morales*, Carmen Martin Varas, Leonardo Calle Garcia, Astrid Rodríguez Gómez, Carlos Santos Alonso, Pablo Sánchez Garrote, Paulo Garcia Gutierrez, Nieves Losada de la Rosa y María José Fernández-Reyes Luis

Servicio de Nefrología, Hospital General de Segovia, Segovia, España

* Autor para correspondencia.

Correo electrónico: byronchm94@gmail.com

(B. Chilingua Morales).

0211-6995/© 2024 Sociedad Española de Nefrología. Publicado por Elsevier España, S.L.U. Este es un artículo Open Access bajo la licencia CC BY-NC-ND (<http://creativecommons.org/licenses/by-nc-nd/4.0/>). <https://doi.org/10.1016/j.nefro.2024.03.006>