

Púrpura de Schönlein-Henoch: afectación renal y pulmonar en un adulto

Beatriz M. Pazos-Arias¹, Míriam Samprón-Rodríguez¹, Arantxa Vello-Román¹, M. Ángeles Peteiro-Cancelo², Iosu Antón-Badiola²

¹ Servicio de Nefrología. Hospital Povisa. Vigo, Pontevedra

² Servicio de Anatomía Patológica. Hospital Povisa. Vigo, Pontevedra

Nefrología Sup Ext 2012;3(4):69-72

doi:10.3265/NefroPlus.pre2011.Jun.10805

RESUMEN

La púrpura de Schönlein-Henoch (PSH) es una vasculitis sistémica de pequeño vaso que se caracteriza por depósitos vasculares y mesangiales de inmunoglobulina A. Es más frecuente en niños. Su incidencia en adultos es escasa y también la afectación pulmonar, que tiene una elevada morbimortalidad. Presentamos un caso de PSH en un hombre de 61 años que asoció hemorragia pulmonar bilateral, insuficiencia renal con requerimiento de tratamiento renal sustitutivo y polineuropatía en ambas extremidades inferiores.

Palabras clave: Púrpura de Schönlein-Henoch. Hemorragia pulmonar. Insuficiencia renal. Adultos. Polineuropatía periférica.

INTRODUCCIÓN

La púrpura de Schönlein-Henoch (PSH) es una vasculitis sistémica de pequeño vaso (clasificación Chapel Hill Consensus Conference [CHCC], 1994), caracterizada por depósitos vasculares y mesangiales de inmunoglobulina (IgA¹). Es más frecuente en niños, pero puede ocurrir a cualquier edad. Sus manifestaciones clínicas constituyen la tetrada clásica: exantema, artralgias, dolor abdominal y afectación renal. Sin embargo, puede afectar a otros muchos órganos, como miocardio, pulmones, uréter y sistema nervioso central (SNC)^{2,3}. La hemorragia pulmonar es una rara complicación y se asocia con una mayor morbimortalidad.

Describimos el caso clínico de un hombre de 61 años con insuficiencia renal progresiva por glomerulonefritis IgA y hemorragia pulmonar bilateral.

CASO CLÍNICO

Hombre de 61 años, sin antecedentes patológicos de interés, que acude a Urgencias por síndrome general (malestar general, anorexia, adelgazamiento no cuantificado), con fiebre, poliartralgias y lesiones purpúricas en ambas extremidades inferiores. Refería dos brotes de lesiones cutáneas similares, cuatro

meses y un mes antes del ingreso. Presentó también poliartralgias con afectación de manos, muñecas, tobillos y rodillas, que habían remitido espontáneamente, así como mialgias y parestesias en las extremidades inferiores. No tenía antecedentes previos de infección de vías respiratorias ni de tratamientos farmacológicos. En la exploración destacaban una temperatura de 38,5 °C y una presión arterial de 160/90 mmHg. Tenía hemorragia subconjuntival y lesiones purpúricas palpables en ambas ingles y piernas. En el momento del ingreso presentaba hemograma normal con velocidad de sedimentación globular (VSG) 60 mm/h; estudio de coagulación y función renal normal, con análisis de orina sin proteinuria, y sedimento 5-7 hematías/campo. Proteína C reactiva 10,70 mg/dl (valores normales: 0,00-0,50 mg/dl). Hemocultivos negativos y radiografía de tórax sin alteraciones. El ecocardiograma y la ecografía abdominal tampoco presentaban alteraciones. Se realiza biopsia de las lesiones cutáneas (figura 1), con resultado de vasculitis leucocitoclástica neutrofílica-linfocítica.

El día 3 después del ingreso el paciente presenta expectoración hemoptoica y anemia (descenso de la hemoglobina [Hb] 4 g). La gasometría arterial mostraba hipoxemia con pO₂ 50, pCO₂ 34, saturación de O₂ 88,5%, bicarbonato normal y radiografía de tórax con lesiones alveolares bilaterales compatibles con hemorragia pulmonar bilateral (figura 2). Se realizan broncoscopia y lavado broncoalveolar que confirman la existencia de una hemorragia pulmonar bilateral. El paciente es tratado con tres bolos intravenosos (i.v.) de 1 g de 6-metilprednisolona (seguidos de prednisona oral a dosis de 1 mg/kg/día) y 1 g i.v. de ciclofosfamida mensual. Se mantiene estable desde el punto de vista respiratorio y no precisa intubación orotraqueal.

Correspondencia: Beatriz M. Pazos Arias
Servicio de Nefrología.
Hospital Povisa. Vigo.
bpazos@povisa.es

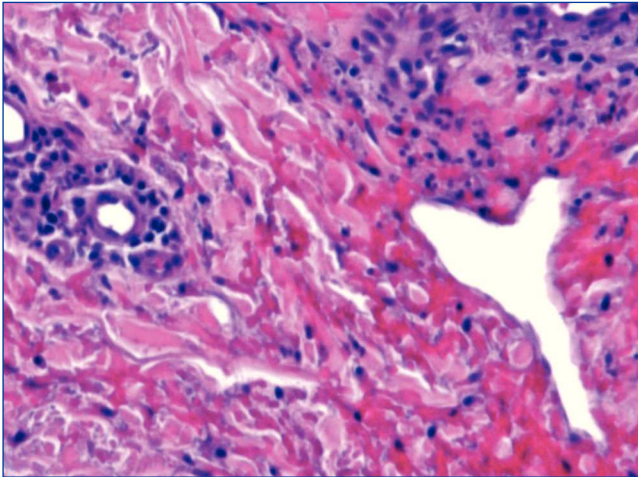

Figura 1. Biopsia cutánea, lesión purpúrica.
Infiltrado inflamatorio perivascular y vascular, formado por linfocitos y neutrófilos con signos de leucocitoclasia y necrosis. Microscopia óptica. Hematoxilina-eosina (HE), x20.



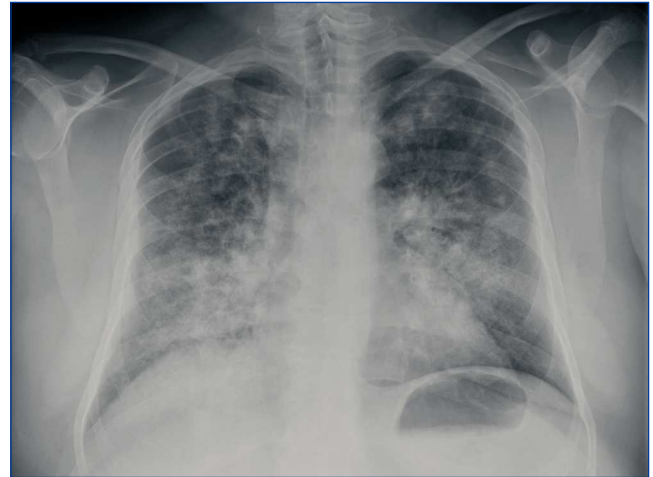

Figura 2. Radiografía de tórax.
Radiografía de tórax realizada en el día 3 después del ingreso: infiltrados alveolares bilaterales.

La analítica realizada mostraba: Hb 10,7 g/dl, hematocrito 30,4%, leucocitos 6.700/μl (79% polimorfonucleares y 3% caudados), plaquetas 109.000 y VSG 60 mm/h. Estudio de coagulación normal. Hemocultivos negativos. Función renal normal (MDRD > 60 ml/min/m²), transaminasas (GOT, GPT, GGT), bilirrubina total y fracciones CPK y LDH dentro de la normalidad, colesterol, triglicéridos, Na, K, Cl, Ca, P, proteinograma, IgG, IgA e IgM dentro de la normalidad. Hipocomplementemia C3 y C4 (56 y 8,3 mg/dl, respectivamente). La determinación de anticuerpos antinucleares (ANA), anti-ADN, antígenos nucleares extractables, antifosfolípido, antimembrana basal glomerular, anticuerpos anticitoplasma de neutrófilo (ANCA), antimieloperoxidasa y antiproteinasa 3 fueron negativos. Factor reumatoideo negativo. Crioglobulinas negativas. Serología para virus de las hepatitis B y C y para virus de la inmunodeficiencia humana (VIH) también negativa. Los anticuerpos antiestreptolisina fueron negativos. Los marcadores tumorales (antígeno prostático específico, antígeno carcinoembrionario, alfafetoproteína, beta-2-microglobulina, CA 19:9) eran normales. En la exploración neurofisiológica de las extremidades inferiores se detectaron a datos de polineuropatía sensitivo-motora mixta (axonal y desmielinizante), de intensidad moderada-grave.

El día 10 se constatan leucocituria, hematuria macroscópica, proteinuria moderada (600 mg/día en orina de 24 horas) y deterioro progresivo y rápido de la función renal, por lo que el paciente requiere hemodiálisis (HD) desde el día 13 del ingreso. El día 14 se realiza biopsia renal (figuras 3, 4 y 5). En la microscopia óptica (figura 3 y 4) se observaban un total de 14 glomerúlos con lesiones en distinto estadio de evolución; cuatro de ellos totalmente esclerosados. Los demás glomerúlos presentaban engrosamiento de la membrana basal, mínimas áreas indicativas de necrosis fibrinoide y discreto aumento de

proliferación mesangial con esclerosis, alguna zona focalmente exudativa y una mínima reacción tipo semiluna. El intersticio tenía un intenso infiltrado inflamatorio de predominio linfoplasmocitario, acompañado de algunos eosinófilos y neutrófilos. También había daño tubular con rotura de la pared de los túbulos e intenso infiltrado hemático en la luz de estos. En inmunofluorescencia directa (figura 5) se aprecian depósitos mesangiales de IgA y, en menor medida, C3, que se corresponden con áreas de ensanchamiento mesangial de la figura 3 y de la figura 4. Se informa como nefropatía IgA.

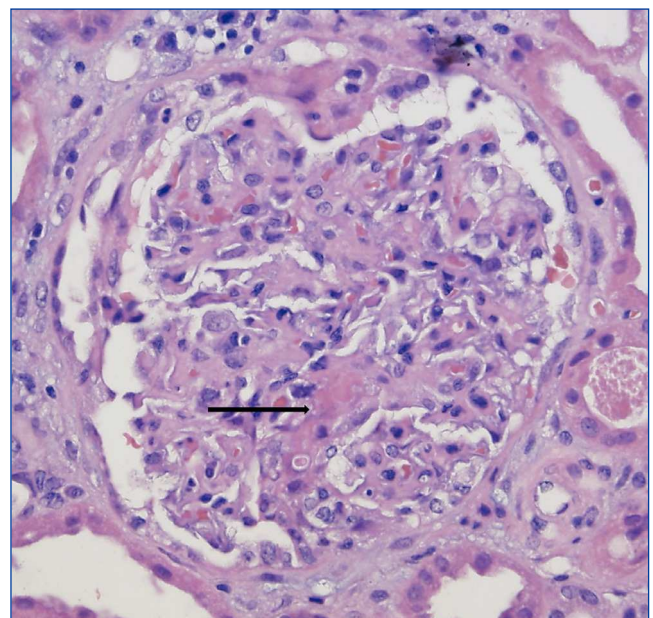

Figura 3. Biopsia renal, microscopia óptica.
Hiper celularidad e incremento de la matriz mesangial. Microscopia óptica. Hematoxilina-eosina, x20.

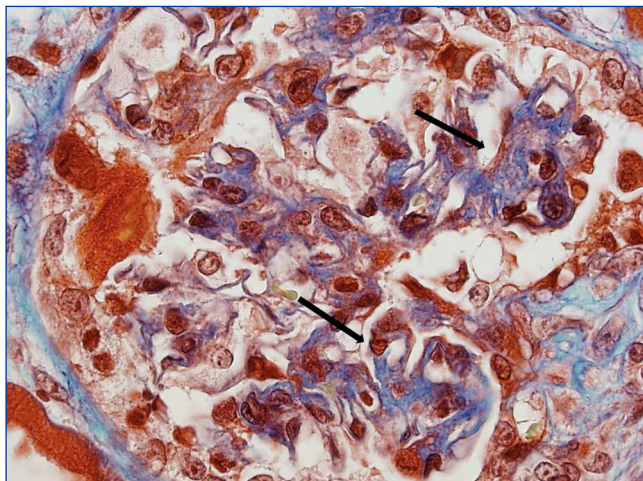

Figura 4. Biopsia renal, microscopia óptica. Esclerosis mesangial. Microscopia óptica. Tricrómico de Masson, x40.

En la tomografía computarizada torácica realizada el día 20 se informa de patrón intersticial reticular de predominio en campos pulmonares superiores y medio, sin observarse nódulos ni imágenes de cavitación.

Posteriormente, el paciente tuvo una recuperación lenta de la función renal sin necesidad de HD un mes después del comienzo.

El tratamiento realizado fue con tres bolos de 1 g de 6-metilprednisolona i.v. en tres días consecutivos, seguidos de prednisona oral a dosis de 60 mg/día. Se asoció ciclofosfamida en pauta i.v. mensual (dosis habituales corregidas según edad y función renal), tres bolos y a partir del cuarto mes se asoció azatioprina oral (dosis 1 mg/kg/día) con pauta descendente de prednisona. Desde el mes 18 se suspenden corticoides y azatioprina. También se utilizaron dosis moderadas de antagonis-

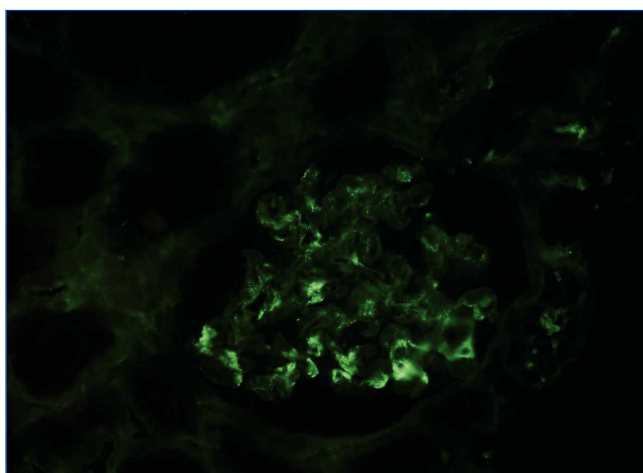

Figura 5. Biopsia renal. Inmunofluorescencia directa. Depósito de IgA de patrón mesangial.

tas de los receptores de la angiotensina II (candesartán a dosis de 16 mg/día).

Dos años después del diagnóstico el paciente está asintomático, con analítica urinaria normal, microalbuminuria de 8 mg/g de creatinina y enfermedad renal crónica en estadio 3 (según las Guías K/DOQI, 2002), estable desde hace más de un año con creatinina sérica de 1,5 mg/dl y filtrado glomerular estimado de 50 ml/min/1,73 m² (MDRD abreviada o modificada).

DISCUSIÓN

La PSH es una entidad rara en adultos. Se describe una incidencia 20 veces mayor en niños que en adultos (22,1 frente a 1,3 por 100.000 habitantes, respectivamente)⁴. Algunos estudios han comparado las diferencias de presentación de la enfermedad (en niños, curso clínico más corto y autolimitado; en adultos, más severo) y pronóstico (peor en adultos), y han sugerido mecanismos patogénicos diferentes³. También se ha relacionado la PSH en adultos con tumores^{1,3}.

Clásicamente, el diagnóstico de esta entidad se apoya en los criterios PSH del American College of Rheumatology (1990), que restringe el diagnóstico a pacientes menores de 20 años⁴. La clásica tétrada de vasculitis cutánea, artralgias, vasculitis gastrointestinal y nefritis, tres de ellas suficientes para el diagnóstico, actualmente es aceptada solo cuando se demuestra depósito de IgA en un órgano afectado.

La afectación pulmonar en PSH es rara y está limitada a la descripción en la literatura médica de casos clínicos y algunas series cortas^{1,2,5}. Es más frecuente en adultos. En una serie de 124 pacientes con PSH⁵, solo se identifican tres (2,4%) con afectación pulmonar atribuible a esta enfermedad, todos adultos (el menor de 20 años). La afectación pulmonar en PSH suele manifestarse como hemorragia alveolar difusa, si bien hay algún caso descrito con neumonía intersticial que responde a tratamiento esteroideo⁵. Los datos histopatológicos (estudio histopatológico pulmonar disponible en muy pocos casos), las manifestaciones clínicas y la respuesta a terapia esteroidea sugieren vasculitis pulmonar activa como mecanismo predominante de afectación pulmonar en PSH⁵. No se ha establecido un tratamiento con probada efectividad cuando se asocia afectación pulmonar²; se han realizado terapias con combinaciones de corticoides, ciclofosfamida y azatioprina⁵⁻⁷.

La incidencia de afectación renal en PSH es variable dependiendo de las series y de la definición de afectación renal utilizada^{1,4}. En la mayoría de las poblaciones es más frecuente en adultos que en niños⁴; en adultos, la incidencia de afectación renal es del 45-85%¹. Suele cursar con grados variables de proteinuria, hematuria microscópica o macroscópica, hipertensión arterial (HTA) e insuficiencia renal. Los hallazgos histopatológicos son los de la nefropatía IgA (Consenso de Óxford, 2009)⁸, que requiere un mínimo de ocho glomérulos en la muestra y que evalúa cuatro parámetros: hiperplasia mesangial, hiper-

celularidad extracapilar, glomerulosclerosis segmentaria y atrofia tubular/fibrosis intersticial.

La gravedad de la afectación renal en el momento de realizar el diagnóstico, así como los hallazgos histopatológicos en la biopsia renal, se consideran factores pronósticos^{1,3,4}. Se describen diversos factores de riesgo para el desarrollo de insuficiencia renal crónica en estadio 5. La proteinuria superior a 1 g/24 horas durante el seguimiento es un factor predictivo significativo para el desarrollo de insuficiencia renal; la cifra de proteinuria al inicio no tiene tanta influencia⁴. También es importante la HTA al inicio y durante el seguimiento y el comienzo con insuficiencia renal. La hematuria no parece tener efecto sobre la supervivencia renal. Las lesiones histológicas asociadas con un pronóstico adverso son el grado de fibrosis intersticial y atrofia tubular, la presencia de semilunas⁴, necrosis fibrinoide y porcentaje de glomérulos esclerosados¹.

La afectación del SNC clínicamente relevante (en ausencia de HTA grave) es poco común y casi siempre se asocia con enfermedad renal en estadios avanzados o con otras afectaciones poco frecuentes⁹, pero es todavía más rara la afectación del sistema nervioso periférico (SNP). Las vasculitis pueden causar inflamación de los *vasa nervorum* e inducir isquemia en estos nervios, aunque otro mecanismo de lesión sería por compresión por hematoma o edema localizado. Las vasculitis que más afectan al SNP son el síndrome de Churg-Strauss, la granulomatosis de Wegener y la poliangeítis microscópica. En la PSH la afectación del SNC o del SNP obliga a descartar otras vasculitis en las que dicha afectación es más frecuente. En nuestro paciente, los ANA, anti-ADN, ANCA y anticuerpos antifosfolípido fueron negativos. La existencia de afectación del SNP en PSH no requiere tratamiento corticoideo o inmunosupresor (tiende a la recuperación espontánea completa), excepto en presencia de síndrome de Guillain-Barré.

El paciente que presentamos asociaba una hemorragia pulmonar bilateral con insuficiencia renal progresiva y con datos histológicos de mal pronóstico (cuatro glomérulos esclerosados de 14 totales, mínimas áreas de necrosis fibrinoide, intenso infiltrado inflamatorio intersticial y daño tubular). Por ello realizamos tratamiento con esteroides y pauta corta de ciclofosfamida i.v. (similar a la empleada en otras vasculitis con afectación renal), con una buena evolución clínica. Actualmente tiene una insuficiencia renal crónica en 3 (MDRD 50 ml/min/m²), PA normal y ausencia de alteraciones en la analítica urinaria.

En nuestro caso, destacamos las afectaciones pulmonar y renal graves en ausencia de sintomatología gastrointestinal. Se han sugerido factores genéticos en esta enfermedad. Así, el polimorfismo en el codón 469 del locus de la molécula de adhesión intercelular-1 (ICAM-1) se ha asociado con protección para complicaciones gastrointestinales graves en PSH. El polimorfis-

mo R/G en el codón 241 podría reducir el riesgo de secuelas renales en la PSH de presentación en adultos³.

El tratamiento de PSH en adultos es controvertido^{2,4,5}; se han utilizado distintas combinaciones de corticoides e inmunosupresores, pero no existían estudios aleatorizados que evaluaran la eficacia de los mismos. Un reciente estudio prospectivo y aleatorizado¹⁰ compara el tratamiento corticoideo con la asociación de corticoides y ciclofosfamida en pacientes adultos con PSH grave, sin observar beneficio adicional al añadir ciclofosfamida al tratamiento.

Conflictos de interés

Los autores declaran que no tienen conflictos de interés potenciales relacionados con los contenidos de este artículo.

REFERENCIAS BIBLIOGRÁFICAS

1. Pillebout E, Thervet E, Hill G. Henoch-Schönlein purpura in adults: outcome and prognostic factors. *J Am Soc Nephrol* 2002;13:1271-8.
2. Tiryaki O, Buyukhatipoglu H, Karakok M, Usalan C. Successful treatment of a rare complication of Henoch-Schönlein purpura in advanced age: pulmonary hemorrhage. *Intern Med* 2007;46(12):905-7.
3. Ilan Y, Naparstek Y. Henoch-Schönlein purpura in children and adults: is it one entity? *Semin Arthritis Rheum* 2002;32(3):139-40.
4. Shrestha S, Sumingan N, Tan J, Althous H, McWilliam L, Ballardie F. Henoch-Schönlein Purpura with nephritis in adults: adverse prognostic indicators in a UK population. *QJM* 2006;99:253-65.
5. Nadrous HF, Yu AC, Utrich Specks P, Ryu JH. Pulmonary involvement in Henoch-Schönlein purpura. *Mayo Clin Proc* 2004;79(9):1151-7.
6. López Meiller MJ, Cavallasca JA, Maliandi MR, Nasswetter GG. Henoch-Schönlein purpura in adults. *Clinics (Sao Paulo)* 2008;63(2):273-6.
7. Shin JH, Lee JS. Intravenous cyclophosphamide therapy in adults with Henoch-Schönlein purpura. *Clinics (Sao Paulo)* 2008;64:555-6.
8. Working Group of the International IgA Nephropathy Network and the Renal Pathology Society. The Oxford classification of IgA nephropathy: rationale, clinicopathological correlations, and classification. *Kidney Int* 2009;76(5):534-45.
9. Garzoni L, Vanoni F, Rizzi M, Simonetti GD, Simonetti BG, Ramelli GP, et al. Nervous system dysfunction in Henoch-Schönlein syndrome: systematic review of the literature. *Rheumatology* 2009;48:1524-9.
10. Pillebout E, Alberti C, Guillevin L, Ouslimani A, Thervet E. Addition of cyclophosphamide to steroids provides no benefit compared with steroids alone in treating adult patients with severe Henoch Schönlein Purpura. *Kidney Int* 2010;78:495-502.